

● مقاله تحقیقی کد مقاله: ۰۲

بررسی رابطه پاکت پریدونتال در دیستال دندان‌های مولار دوم پایین با نوع و عمق نهفتگی دندان‌های عقل

چکیده

زمینه: یکی از ضایعات بدون علامت همراه با دندان عقل نهفته مندیبل، پاکت پریدونتال موضعی در سطح دیستال مولاردوم مندیبل می‌باشد. در این مطالعه رابطه بین پاکت پریدونتال در سطح دیستال مولارهای دوم مندیبل با نوع و عمق نهفتگی دندان‌های عقل بررسی می‌شود.

روش کار: در این مطالعه که به روش تجربی صورت گرفت، تعداد ۱۰۰ بیمار مراجعه‌کننده به بخش جراحی دانشکده دندانپزشکی شاهد و کلینیک شهید منتظری (سال ۸۷-۱۳۸۶) که برای آنها لزوم خارج کردن دندان‌های عقل مشخص شده بود، به صورت مراجعه مستمر انتخاب شدند. نوع و عمق نهفتگی دندان‌های عقل مندیبل با توجه به O.P.G در فرم مطالعاتی ثبت شد. سپس دندان‌های عقل آنها با اندیکاسیون بالینی برای بیمار خارج شده و در فواصل زمانی ۴ تا ۲۴ ماه پس از عمل عمق پاکت پریدونتال اندازه‌گیری شد. کلیه اطلاعات توسط برنامه آماری SPSS وارد حافظه رایانه شد و رابطه بین عمق پاکت پریدونتال با نوع و عمق نهفتگی دندان عقل توسط آزمون Kruskal-Wallis بررسی شد و میانگین عمق پاکت در گروه‌های نوع و عمق نهفتگی به صورت دو به دو توسط آزمون Mann-Whitney با هم مورد مقایسه قرار گرفتند.

یافته‌ها: در جمعیت مورد بررسی میانگین سن افراد $24/3 \pm 7$ سال بود. در این مطالعه ۵۵ نفر (۵۵ درصد) زن و ۴۵ نفر (۴۵ درصد) مرد بودند. در بررسی رابطه بین عمق پاکت پریدونتال با نوع و عمق نهفتگی دندان عقل تفاوت آماری قابل ملاحظه‌ای بین آنها مشاهده شد. ($p < 0/001$)

نتیجه‌گیری: براساس یافته‌های موجود در این مطالعه، پاکت‌های پریدونتال عمیق در سطح دیستال مولاردوم مندیبل، بیشتر همراه با دندان‌های عقل نهفته افقی و مزیوانگولار و کلاس هستند. C بنابراین جراحان باید توجه بیشتری را به تشخیص علایم پاکت‌های پریدونتال در سطوح دیستال مولارهای دوم مندیبل در زمان بررسی وضعیت کلینیکی دندان‌های عقل نهفته مجاور مبذول دارند زیرا نوع و عمق نهفتگی می‌تواند بسیار تعیین‌کننده باشد.

واژگان کلیدی: نوع نهفتگی، عمق نهفتگی، دندان عقل، پاکت پریدونتال



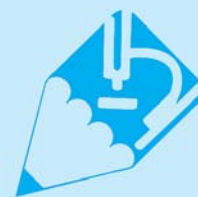

دکتر حسین شاهون *

دکتر جمشید خادمی ۲

دکتر علی مجیدی ۳

۱- استادیار گروه جراحی فک و صورت، دانشکده دندانپزشکی شاهد تهران

۲- دانشجوی دندانپزشکی، پژوهشگر

۳- دندانپزشک عمومی، پژوهشگر

* نشانی نویسنده مسئول:

تهران، بلوار کشاورز، خیابان وصال، خیابان ایتالیا، دانشکده دندانپزشکی، طبقه اول، بخش جراحی

تلفن: ۰۲۱-۸۸۹۵۹۲۱۰

نماین: ۰۲۱-۸۸۹۶۷۶۱۸

نشانی الکترونیکی:

Shahoonh@yahoo.com

مقدمه

مولارهای سوم (دندان‌های عقل)، با توجه به زمان رویش (آخرین دندان‌هایی که در قوس دندانی ظاهر می‌شوند) [۱]، عدم وجود فضای قوس دندانی کافی [۳ و ۲] و مسیرهای رویشی غیر قابل پیش‌بینی [۵ و ۴]، شایع‌ترین دندان‌های نهفته می‌باشند [۱] که وقوع این نهفتگی در مندیبل شایع‌تر از ماژویلا می‌باشد [۷ و ۶]. جهت تعیین درجه سختی خارج کردن مولارهای سوم نهفته فک پایین، سیستم‌های طبقه‌بندی مختلفی وجود دارد که نوع نهفتگی را مشخص می‌کند.

اولین سیستم طبقه‌بندی، براساس زاویه محور طولی مولار سوم نهفته نسبت به محور طولی مولاردوم می‌باشد. براساس این سیستم طبقه‌بندی، نهفتگی مزوآنکولار شایع‌ترین و ساده‌ترین نهفتگی جهت خارج کردن می‌باشد. (حدود ۴۳٪ تمام دندان‌های نهفته)، نهفتگی افقی که کمی نسبت به نهفتگی مزوآنکولار مشکل‌تر است (تقریباً فقط در ۳٪ تمام نهفتگی‌های فک پایین)، نهفتگی عمودی که رتبه سوم را از نظر سختی خارج کردن دارد (۳۸٪ تمام نهفتگی‌ها) و نهفتگی دیستوآنکولار که سخت‌ترین مورد برای خارج کردن می‌باشد. (فقط حدود ۶٪ تمام مولارهای سوم نهفته) را تشکیل می‌دهد [۸] (شکل ۱).

سیستم طبقه‌بندی پیشنهادی دیگر توسط Pell & Gregory براساس عمق دندان نهفته در مقایسه با ارتفاع دندان مولاردوم مجاور می‌باشد. براساس این سیستم طبقه‌بندی، نهفتگی کلاس A که در آن پلان اکلوزال دندان نهفته نسبت به پلان اکلوزال مولار دوم در یک سطح یا تقریباً هم سطح آن می‌باشد و در نهفتگی کلاس B سطح اکلوزال دندان نهفته بین پلان اکلوزال و خط سرویکال مولاردوم می‌باشد و نهفتگی کلاس C نوعی است که در آن سطح اکلوزالی دندان نهفته پایین‌تر از خط سرویکالی مولاردوم قرار دارد. [۸] (شکل ۲)

مولارهای سوم نهفته، می‌توانند مشکلاتی را برای سیستم دندانی و دندان‌های مجاور ایجاد کنند از قبیل: پری کرونیته، پریدنتیت دندان مجاور، تحلیل ریشه دندان مجاور، تغییرات نئوپلاستیک یا کیستیک و غیره [۹ و ۱۰].

بر طرف کردن این مشکلات شامل درمان علائم حاد، در صورت وجود، و سپس جراحی دندان نهفته می‌باشد [۱۱].

از آن جایی که همه مولارهای سوم نهفته سبب بروز مشکل نمی‌شوند پیشنهاد می‌شود که مولارهای سوم نهفته بدون علامت به صورت پروفیلکتیک در آورده نشوند [۹].

در یک مطالعه گزارش شده حدود ۶۰٪ از مولارهای سوم نهفته که متعاقب پیشرفت ضایعه پاتولوژی درآورده شده‌اند، شایع‌ترین مشکل پری کرونیته بوده است [۱۲].

بعضی اوقات ضایعات همراه با مولار سوم نهفته مندیبل ممکن است بدون علامت باشند.

یک نمونه پاکت پریدنتال موضعی در سطح دیستال مولاردوم، مجاور مولار سوم مندیبل نهفته می‌باشد [۱۳].

هدف از این مطالعه بررسی رابطه بین پاکت پریدنتال در دیستال مولارهای دوم فک پایین با نوع و عمق نهفتگی دندان‌های عقل می‌باشد.

مواد و روش‌ها

این مطالعه از نوع تجربی می‌باشد و به صورت بررسی بالینی تصادفی randomized clinical test اجرا شده است. در این مطالعه تعداد ۱۰۰ بیمار مراجعه‌کننده به بخش جراحی دانشکده دندانپزشکی شاهد و کلینیک شهید منتظری (سال ۸۷-۱۳۸۶) که برای آنها لزوم خارج کردن دندان‌های عقل نهفته توسط یک نفر جراح دهان، فک و صورت مشخص شده بود، به شیوه تصادفی ساده (sequential) انتخاب شدند.

معیارهای پذیرش وجود دندان‌های عقل نهفته در یک سمت فک پایین (در بیماران دارای دندان‌های عقل نهفته در دو سمت فک پایین، تنها یکی از آن دو با استفاده از پرتاب سکه انتخاب شدند)، عدم وجود هر گونه بیماری سیستمیک، عدم وجود سابقه جراحی پریدنتال در ناحیه و عدم مصرف دخانیات (سیگار) بود.

بعد از پرکردن قسمت case history فرم مطالعاتی و برگه رضایت عمل، نوع و عمق نهفتگی با توجه به O.P.G در فرم مطالعاتی ثبت می‌شد. با استفاده از ماده بی‌حسی لیدوکائین و تکنیک تزریق بلاک عصب دندانی تحتانی و long buccal بی‌حسی حاصل می‌گردید. سپس به صورت متداول و مرسوم، sulcular flap از قدام راموس مندیبل تا مزیال مولاردوم (دیستال مولار اول) با استفاده از تیغ بیستوری شماره ۱۵ داده می‌شد و بعد از برداشتن استخوان روی دندان عقل نهفته با استفاده از هندپیس و فرز روند شماره ۲، دندان عقل نهفته خارج می‌شد و سپس شست‌وشوی کافی با نرمال سالین داده می‌شد و بسته به طول فلپ ۲ تا ۴ بخیه منقطع با استفاده از نخ بخیه ابریشم (silk 0-3) زده می‌شد.



Downloaded from jmciri.ir on 2025-06-13]

وضعیت پریدنتال عمومی افراد در این مطالعه بایستی ثبت شود زیرا امکال آن وجود دارد که برای افرادی که دارای پریدنتیت مزمن هستند و همچنین دارای پریدانتوپاتوزن‌های بسیاری هستند، مولار دوم مندیبل می‌تواند دارای ریسک بیشتری برای پاکت پریدنتال گردد. صرف‌نظر از اینکه مولار دوم توسط یک دندان عقل نهفته مجاور تحت تأثیر قرار گرفته باشد یا خیر. [۱۷]

به منظور تسهیل بررسی وضعیت پریدنتال عمومی ۱۰۰ بیمار حاضر در این مطالعه، شاخص CPI استفاده شد. [۱۸] یک دوره حداقل ۴ ماهه متعاقب جراحی دندان عقل نهفته مندیبل مقدم بر معاینه کلینیکی در این مطالعه سپری شد. بنابراین زمان کافی برای بهبودی بافت نرم و سخت پس از جراحی فراهم می‌گردد.

در این مطالعه ارتباط بین:
* نوع نهفتگی (مزیوانگولار، دیستوانگولار، افقی، عمودی و سایر موارد)

* عمق نهفتگی (کلاس A، کلاس B و کلاس C)
با عمق پاکت پریدنتال در سطح دیستال مولاردوم مندیبل بررسی می‌شود.

تحقیقاتی که توسط Osborne و همکارانش (۱۹۸۲) انجام شده، هیچ‌گونه مزیتی را برای مولارهای دوم مندیبل، زمانی که درست پس از جراحی دندان‌های عقل نهفته مجاور Root planning و Scaling شوند، مشخص نکرد. [۱۹] از این رو، هیچ‌کدام از افراد موجود در این مطالعه Root planning و Scaling دندان مولاردوم در زمان جراحی دندان عقل نهفته را دریافت نکردند.

مطالعه اخیر همچنین بیان می‌کند که مشکلات پریدنتال موضعی مزمن می‌توانند به طور بالقوه مشکل قابل ملاحظه‌ای را ایجاد کنند. Kugelberg و همکارانش در سال ۱۹۹۱ مطالعه آینده‌نگری را به مدت ۲ سال روی ترمیم پاکت پریدنتال در دیستال مولاردوم یک طرف بعد از جراحی دندان‌های عقل نهفته مندیبل انجام دادند. [۲۰]

مطالعه مذکور گزارش کرد که کاهش بیشتری در تعداد پاکت‌های پریدنتال عمیق پس از عمل در سنین ۲۰ نسبت به سنین ۳۰ مشاهده شد. همچنین مطالعات مشابهی در گذشته این امر را گزارش کرده بودند (Marmary ۱۹۸۶ و همکارانش) [۱۷]. تصور می‌شود که الگوی نهفتگی مزیوانگولار مولاردوم یک شکاف بین مولارهای دوم و سوم القاء می‌کند که این امر سبب کلونیزه شدن میکروب‌های پریدانتو پاتوزن در زیر لثه می‌شود. [۲۱]

در مطالعه‌ای که دکتر یغمایی و دکتر شاهون در سال ۱۳۸۲ انجام دادند، بیشترین میزان نهفتگی در کلاس B بوده که نیمی از افراد را در خود جای داده بود. [۲۲ و ۲۳]

با توجه به این مطالعه، بیشترین میزان پاکت‌های پریدنتال عمیق (۷ میلی‌متر یا بیشتر) در دیستال مولاردوم، در الگوی نهفتگی افقی و مزیوانگولار و همچنین نهفتگی کلاس C در مقایسه با سایر انواع نهفتگی مشاهده شد. [۲۴]

در ۳۸ بیمار (۳۸ درصد) با الگوی نهفتگی مزیوانگولار عمق پروبینگ در سطح دیستال مولاردوم ۷ میلی‌متر یا بیشتر بود و در ۳۳ بیمار (۳۳ درصد) با الگوی نهفتگی افقی عمق پروبینگ در سطح دیستال مولاردوم ۷ میلی‌متر یا بیشتر بود.

همچنین در ۱۸ بیمار (۱۸ درصد) با عمق نهفتگی کلاس C عمق پروبینگ در سطح دیستال مولاردوم ۷ میلی‌متر یا بیشتر بود. براساس یافته‌های موجود در این مطالعه، پیشنهاد می‌شود که جراحان توجه بیشتری را به تشخیص علائم پاکت پریدنتال در سطح دیستال مولارهای دوم مندیبل در زمان بررسی وضعیت دندان‌های عقل نهفته افقی و مزیوانگولار با عمق نهفتگی کلاس C مبذول دارند.

در پایان توصیه می‌شود جهت بررسی بیشتر موضوع، مطالعات بیشتری در سطح وسیع‌تر و با تعداد نمونه‌های بیشتر انجام گیرد.



مراجع

- 1- Andreasen, J. O., Petersen, J. K. & Laskin, D. M. (1997) Textbook and color atlas of tooth impactions. Copenhagen: Munksgaard.
- 2- Bjork, A., Jensen, E. & Palling, M. (1956) Mandibular growth and third molar impaction. *Acta Odontologica Scandinavica* 14, 231-272.
- 3- Hattab, F. N. & Abu Alhaija, E. S. J. (1999) Radiographic evaluation of mandibular third molar eruption space. *Oral Surgery Oral Medicine Oral Pathology Oral Radiology Endodontics* 88, 285-291.
- 4- Garcia, R. I. & Chauncey, H. H. (1989) The eruption of third molars in adults: a 10year longitudinal study. *Oral Surgery Oral Medicine Oral Pathology* 68, 9-13.
- 5- Hattab, F. N. (1997) Positional changes and eruption of impacted mandibular third molars in young adults: a radiographic 4year follow-up study. *Oral Surgery Oral Medicine Oral Pathology Oral Radiology Endodontics* 84, 604-608.
- 6- Nanda, R. S. & Chawla, T. N. (1959) Status of third molar teeth. *Journal of All-Indian Dental Association* 31, 19-29.
- 7- Odusanya, S. A. (1984) Third molar impaction among Nigerian youths. *Tropical Dental Journal* 7, 79-83.
- 8- Peterson Larry J., Hupp Edward Ellis-James R., Tucker Myron R. *Contemporary Oral and Maxillofacial Surgery*. 4th ed. St. Louis: Mosby Co; 2003. P. 198-94.
- 9- National Institute of Health (1980) NIH consensus development conference for removal of third molars. *Journal of Oral Maxillofacial Surgery* 38, 235-236.
- 10- Knutsson, K., Brehmer, B., Lysell, L. & Rohlin, M. (1996) Pathoses associated with mandibular third molars subjected to removal. *Oral Surgery Oral Medicine Oral Pathology Oral Radiology Endodontics* 82, 10-17.
- 11- Howe, G. L. (1985). *Minor oral surgery*, 3rd edn. London: Wright.
- 12- Goldberg, M. H., Hemarich, A. N. & Marco, W. P. (1983) The impacted third molar: referral patterns, patient compliance, and surgical requirement. *Journal of the American Dental Association* 107, 439-441.
- 13- Kugelberg, C. F., Ahlstrom, U., Ericson, S. & Hugoson, A. (1985) Periodontal healing after impacted lower third molar surgery. *International Journal of Oral Surgery* 14, 29-40.
- 14- de Boer, M. P., Raghoobar, G. M., Stegenga, B., Schoen, P. J. & Boering, G. (1995) Complications after mandibular third molar extraction. *Quintessence International* 26, 779-784.
- 15- Ferreira, C. E., Grossi, S. G., Novaes, A. B. Jr, Dunford, R. G. & Feres-Filho, E. J. (1997) Effects of mechanical treatment on healing after third molar extraction. *International Journal of Periodontics and Restorative Dentistry* 17, 250-259.
- 16- Karapataki, S., Hugoson, A., Falk, H., Laurell, L. & Kugelberg, C. F. (2000) Healing following GTR treatment of intrabony defects distal to mandibular second molars using resorbable and non-resorbable barriers. *Journal of Clinical Periodontology* 27, 333-340.
- 17- Marmary, Y., Brayer, L., Tzukert, A. & Feller, L. (1986) Alveolar bone repair following extraction of impacted mandibular third molars. *Oral Surgery Oral Medicine Oral Pathology* 61, 324-326.
- 18- World Health Organization. (1997). *Oral health surveys, basic methods*, 4th edn. Geneva: WHO.

- 19- Osborne, W. H., Snyder, A. J. & Tempel, T. R. (1982) Attachment levels and crevicular depths at the distal of mandibular second molars following removal of adjacent third molars. *Journal of Periodontology* 53, 93-95.
- 20- Kugelberg, C. F., Ahlstrom, U., Ericson, S., Hugoson, A. & Kvint, S. (1991a) Periodontal healing after impacted lower third molar surgery in adolescents and adults. A prospective study. *International Journal of Oral Maxillofacial Surgery* 20, 18-24.
- 21- Leung, W. K., Theilade, E., Comfort, M. B. & Lim, P. L. (1993) Microbiology of the pericoronal pouch in mandibular third molar pericoronitis. *Oral Microbiology and Immunology* 8, 306-312.
- 22- Yaghmaiee M, Heydari S, Shahoon H, Yavari AS. Comparison of betadine and normal saline efficacy in rinsing dental socket and the result in decreasing side effect of third molar post surgery. *Shahid Beheshti University of Medical Sciences*. 1384; 23(4): 688- 83 Persian .
- 23- Kan KW, Liu JKS, Lo ECM, Corbet EF, Leung WK. (2002) Residual periodontal defects distal to the mandibular second molar 6-36 months after impacted third molar extraction. A retrospective cross-sectional study of young adults. *J Clin Periodontal* 29, 1004-1011.
- 24- Krausz AA, Machtei EE, Peled MM. Effects of lower third molar extraction on attachment level and alveolar height of the adjacent second molar. *Int J Oral Maxillofac Surg*. 2008 Oct; 34(7): 756-60.

Archive of SID



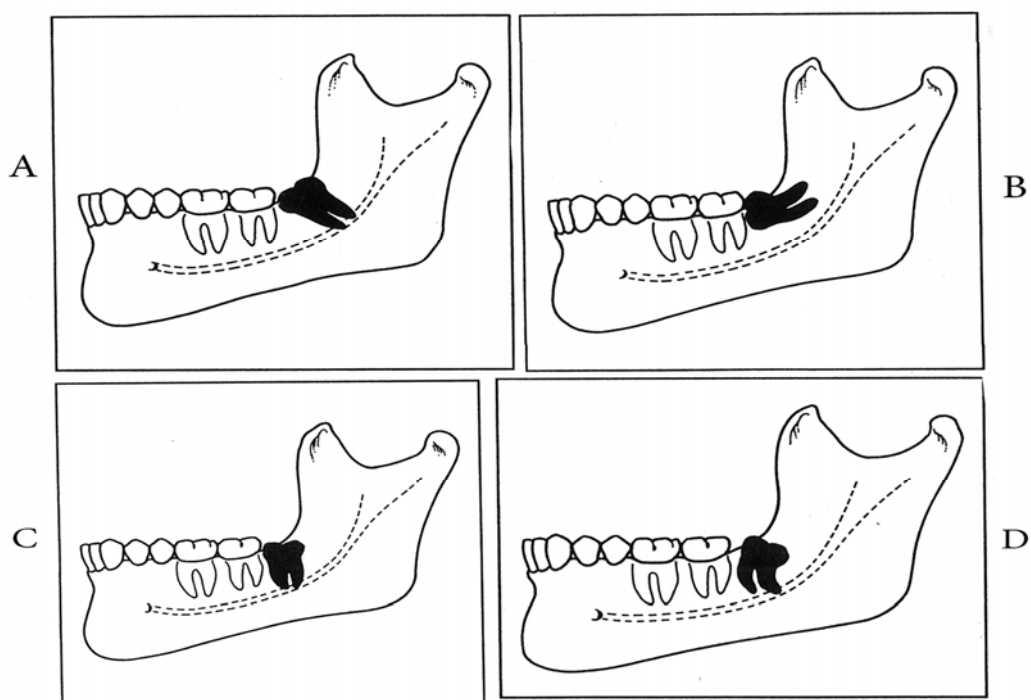

شکل ۱- انواع نهفتگی.

A: نهفتگی مزیوانگولار، B: نهفتگی افقی، C: نهفتگی عمودی، D: نهفتگی دیستوانگولار.



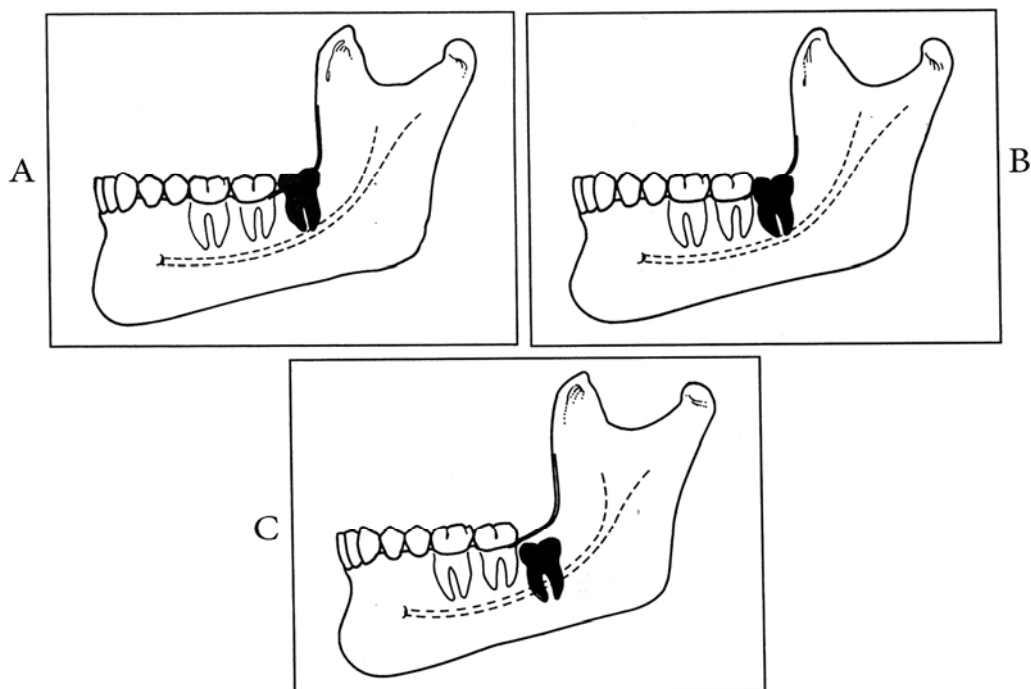

شکل ۲- عمق نهفتگی. A: کلاس A، B: کلاس B، C: کلاس C.



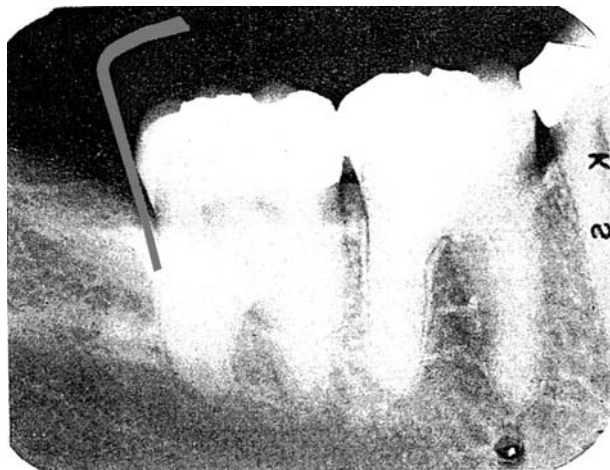

شکل ۳- اندازه‌گیری عمق پاکت پریدنتال با استفاده از پروب



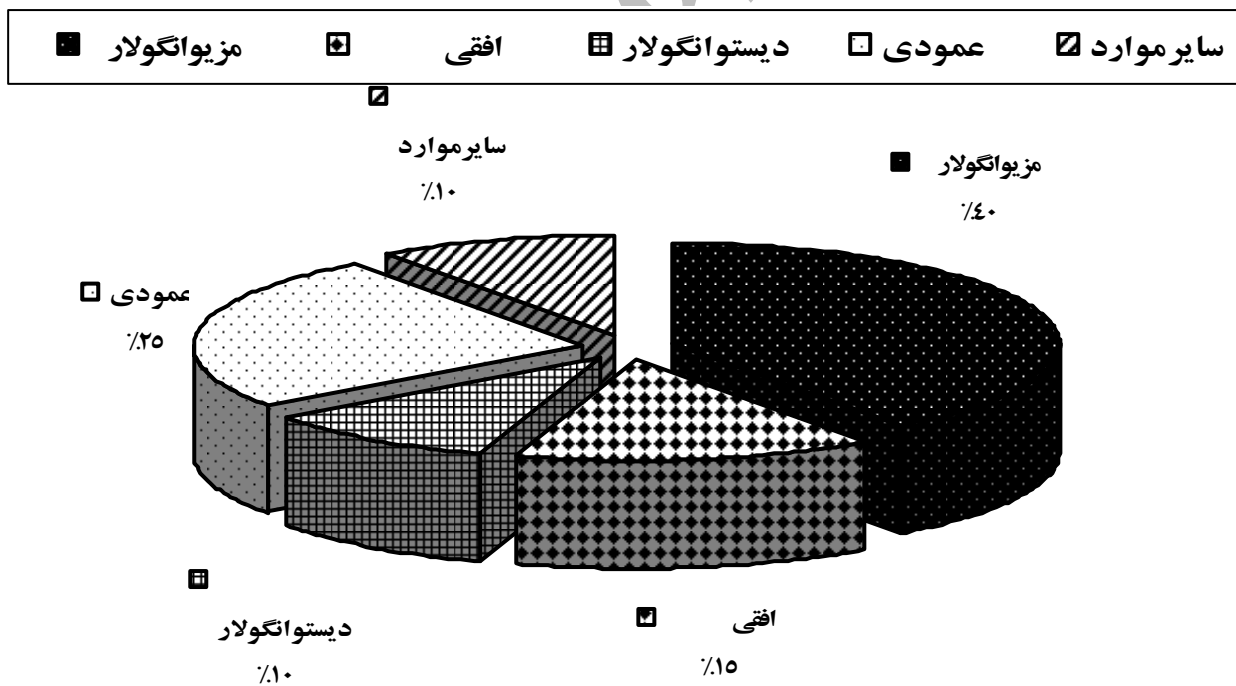

نمودار ۱- فراوانی انواع نهمفتگی



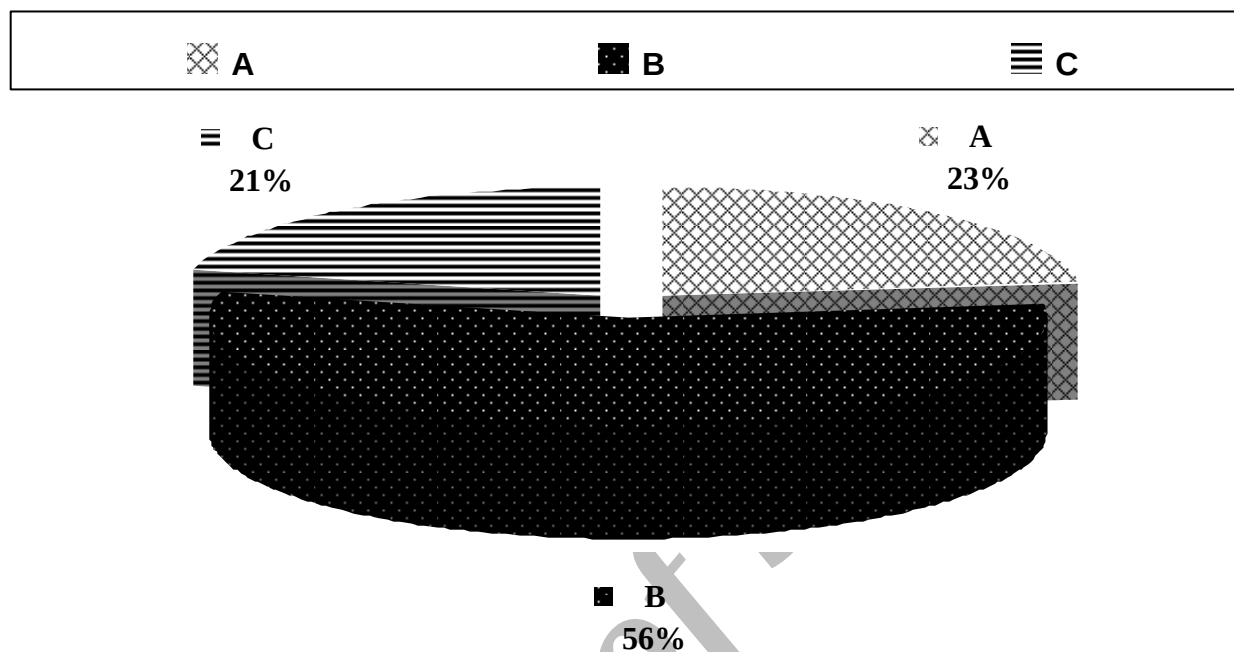

نمودار ۲- فراوانی عمق نهفتگی

جدول ۱- مقایسه وضعیت پریدنتال مولاردوم مندیبل ۴-۲۴ ماه بعد از جراحی مولار سوم نهفته مندیبل	
سطح	PPD (mean + SD)
سطح باکال	۱,۸_+۱,۰
سطح لینگوال	۲,۲_+۰,۸
سطح مزیال	۲,۶_+۰,۸
سطح دیستال	۵,۴_+۰,۸
PPD: تفاوت قابل ملاحظه مشاهده شده بین سطوح مختلف دندان مولاردوم مندیبل Mean: میانگین SD: انحراف معیار	

جدول ۲- رابطه بین عمق پاکت پریدنتال در دیستال مولاردوم مندیبل و نوع نهفتگی

نوع نهفتگی			عمق پاکت						
			$\geq \text{mm}9$		$\text{mm } 8-7$		$\text{mm } 6-5$		$\leq 4\text{Mm}$
	تعداد	درصد	تعداد	درصد	تعداد	درصد	تعداد	درصد	تعداد
مزیوانگولار گروه ۱	۱۴	%۱۴	۴۸	%۴۸	۲۹	%۲۹	۹	%۹	۱۰۰
دیستوانگولار گروه ۲	۷۴	%۷۴	۲۱	%۲۱	۵	%۵	۰	%۰	۱۰۰
افقی									
گروه ۳	۲۵	%۲۵	۴۲	%۴۲	۲۲	%۲۲	۱۱	%۱۱	۱۰۰
عمودی گروه ۴	۵۵	%۵۵	۲۵	%۲۵	۱۵	%۱۵	۵	%۵	۱۰۰
سایر موارد گروه ۵	۸۳	%۸۳	۱۴	%۱۴	۲	%۲	۱	%۱	۱۰۰
کل	۲۵۱	%۵۰/۲	۱۵۰	%۳۰	۷۳	%۱۴/۶	۲۶	%۵/۲	۵۰۰

جدول ۳- رابطه بین عمق پاکت پریدنتال در دیستال مولاردوم مندیبل و عمق نهفتگی

نوع نهفتگی			عمق پاکت						
			$\text{mm } 6-5$		$\text{mm } 8-7$		$\geq \text{mm}9$		کل
	تعداد	درصد	تعداد	درصد	تعداد	درصد	تعداد	درصد	تعداد
کلاس A	۸۲	%۸۲	۱۵	%۱۵	۳	%۳	۰	%۰	۱۰۰
کلاس B	۵۴	%۵۴	۳۹	%۳۹	۵	%۵	۲	%۲	۱۰۰
کلاس C	۳۸	%۳۸	۴۴	%۴۴	۱۱	%۱۱	۷	%۷	۱۰۰
کل	۱۷۴	%۵۸	۹۸	%۳۲/۷	۱۹	%۶/۳	۹	%۳	۳۰۰